

術後無気肺のある患者への呼吸リハビリテーション
中：特集 診療・看護・リハビリで生きる！
酸素化・換気・呼吸アセスメント 超リアルパターン

メタデータ	言語: jpn 出版者: 公開日: 2020-08-24 キーワード (Ja): キーワード (En): 作成者: 野々山, 忠芳 メールアドレス: 所属:
URL	http://hdl.handle.net/10098/00028479



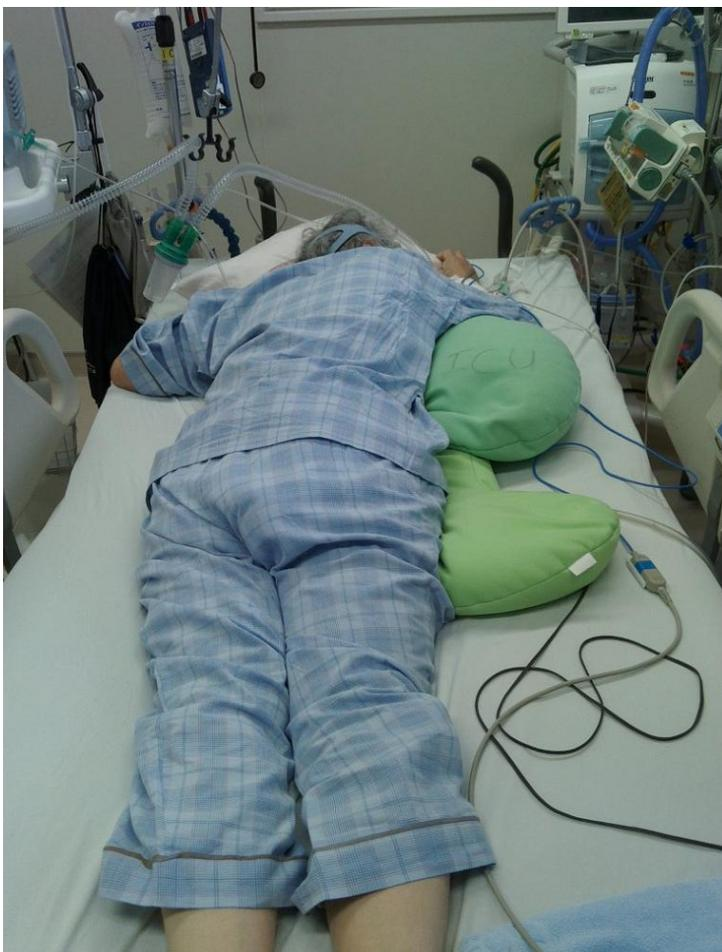

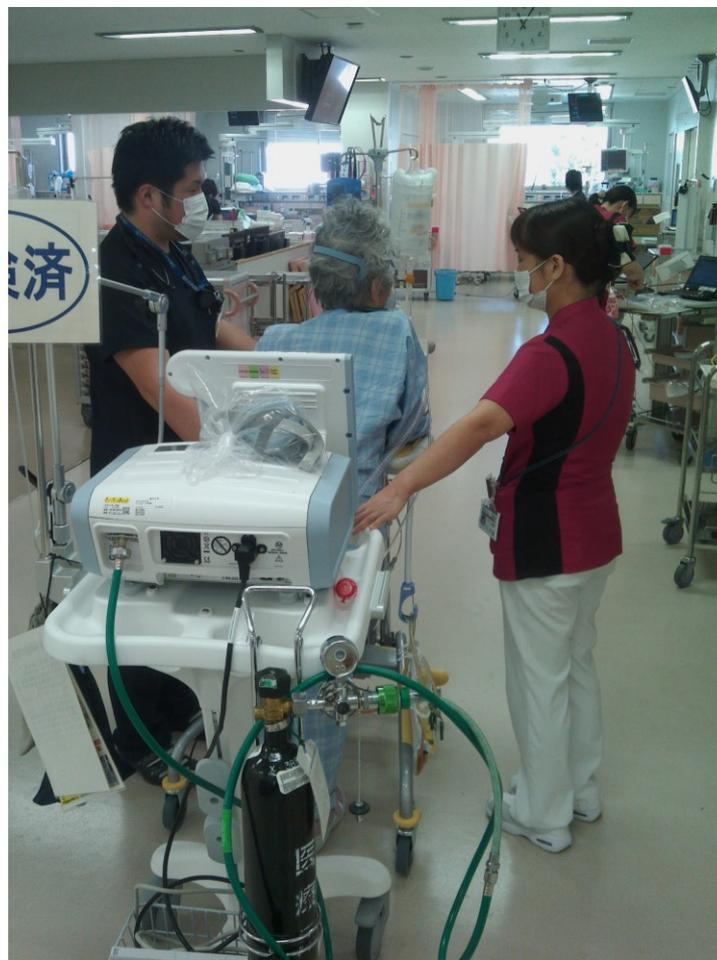

図1 NPPV装着下での腹臥位管理や歩行練習の様子

- ✓ 呼吸音が聞こえるようになった
- ✓ 副雑音が聞こえ始めた

「閉塞していた痰を突き破り、
気道が開通した」



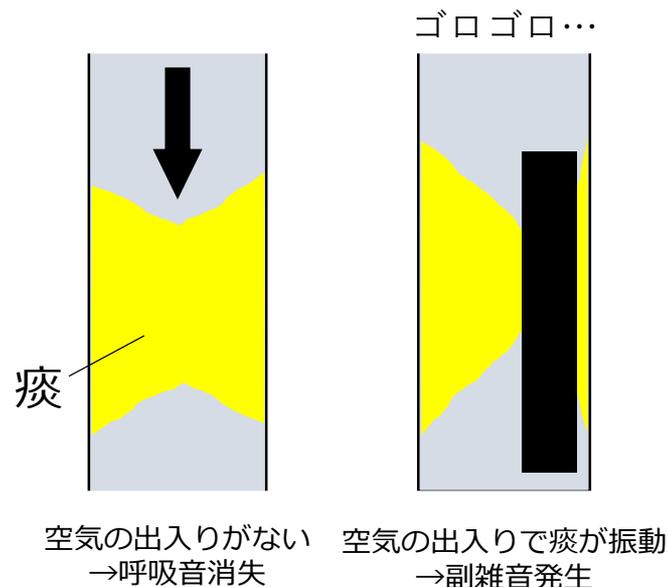

- ✓ 呼吸音が聞こえなくなった
- ✓ 副雑音が聞こえなくなった
- ✓ 換気量やSpO₂が低下してきた！

「分泌物がより中枢側へ移動し
一部の気管支を閉塞・狭窄」

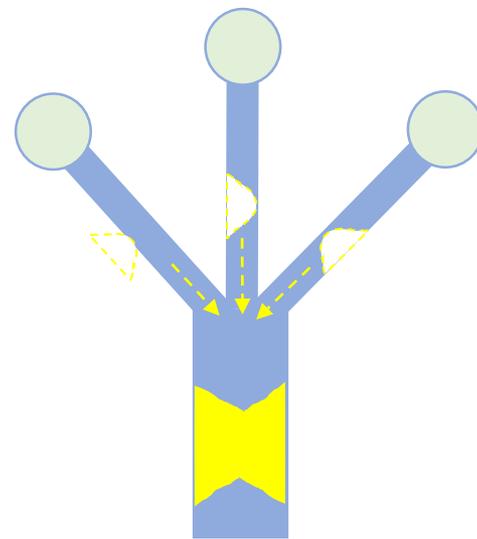

図2 排痰中の様々な所見と効果判定

胸部X線写真



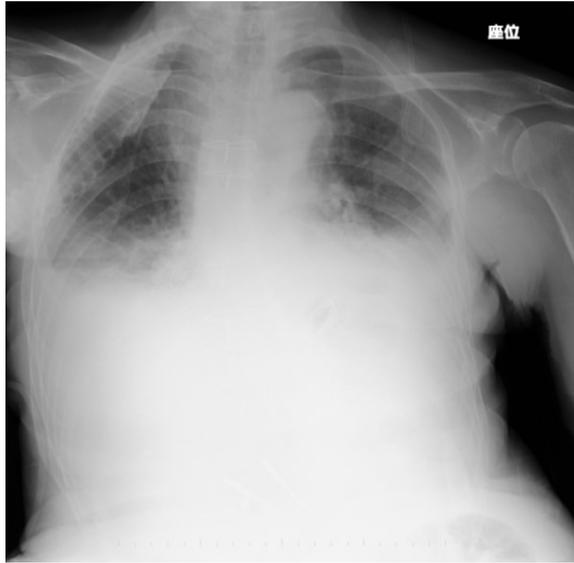

術後7日



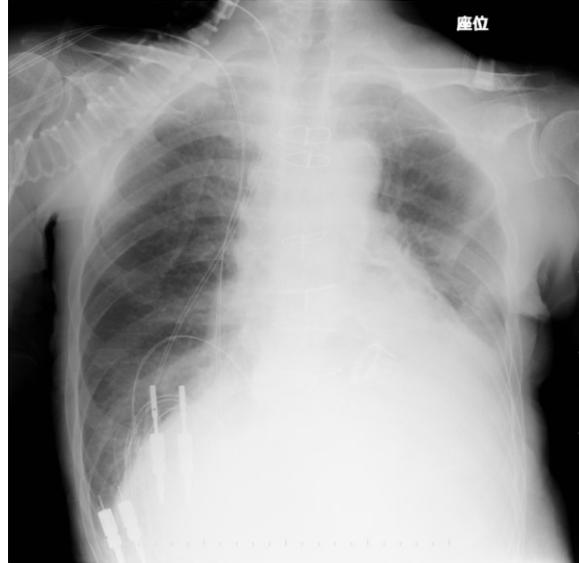

術後8日(呼吸リハ翌日)

胸部CT画像

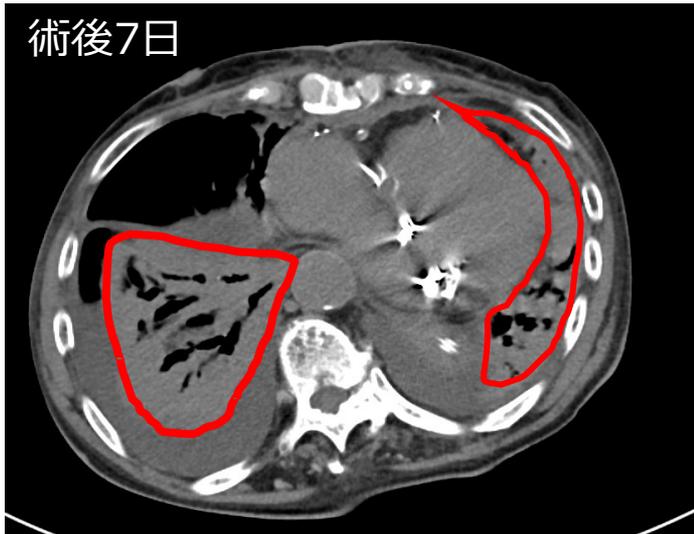

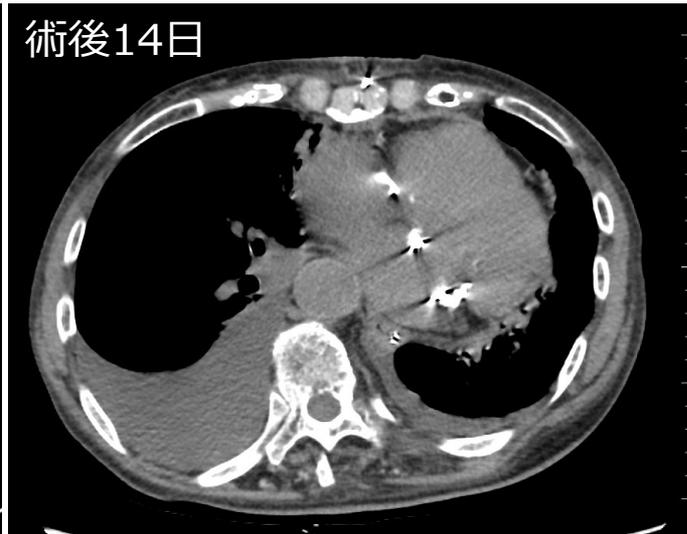

図3 画像所見の推移